



Mukopolisakkaridozlarda omurga sorunları

Spinal problems in mucopolysaccharidoses

Şenol Bekmez¹, Muharrem Yazıcı²

¹Özel Çankaya Hastanesi, Ortopedi ve Travmatoloji Departmanı, Ankara

²Hacettepe Üniversitesi Tıp Fakültesi, Ortopedi ve Travmatoloji Anabilim Dalı, Ankara

Mukopolisakkaridozlarda, glukozaminoglikanların hücre içi lizozomal degradasyonlarında rol oynayan enzimler doğuştan eksiktir. Bu eksiklik glukozaminoglikanların proteinlerinin dokularda anormal birikimine neden olmaktadır. Mukopolisakkaridozlu hastalarda birçok organ ve sistemle birlikte, kas-iskelet sistemi de hastalıktan etkilenir. Atlantoaksiyel instabilite, servikal spinal stenoz ve torakolomber bileşkede gibbus deformitesi, mukopolisakkaridozun karakteristik omurga bulgularını oluşturmaktadır. Son yıllarda enzim replasmanı ve kemik iliği transplantasyonu tedavilerindeki ilerlemeler sayesinde, mukopolisakkaridozlu hastaların beklenen hayat süreleri artmıştır. Bu nedenle, omurga tutulumu ve diğer kas iskelet sistem tutulumu sonucu oluşan bozuklukların tedavisi, mukopolisakkaridozlu hastaların fonksiyonel kapasitelerini ve hayat kalitelerini yükseltmede kritik rol oynamaktadır.

Anahtar sözcükler: mukopolisakkaridoz; torakolomber gibbus; lizozomal depo hastalığı

In mucopolysaccharidosis, the enzymes involved in intracellular lysosomal degradation of glycosaminoglycans are congenitally lacking. This deficiency leads to abnormal accumulation of glucosaminoglycans' proteins in the tissues of the patient. In patients having mucopolysaccharidosis, musculoskeletal system is also affected by the disease, besides multiple organs and the system. Atlantoaxial instability, spinal stenosis, and thoracolumbar junction gibbus deformity constitute the characteristic mucopolysaccharidosis findings of the spine. In recent years, the expected life span of patients with mucopolysaccharidoses has increased, thanks to the advances of enzyme replacement therapy and bone marrow transplantation. Consequently, the treatment of disorders resulting from the involvement of the spine and the musculoskeletal system, plays a critical role in improving the functional capacity and quality of life of mucopolysaccharidosis patients.

Key words: mucopolysaccharidosis; thoracolumbar gibbus; lysosomal storage disease

Mukopolisakkaridozlar (MPS), nadir görülen bir genetik hastalık olup insidansı yaklaşık 25 bin canlı doğumda bir olarak bildirilmiştir.^[1] Bağ dokusunun önemli bir bileşeni olan glikozaminoglikanların (GAG) yıkımından sorumlu lizozomal enzimler, doğumsal olarak eksiktir. Bu nedenle GAG'lar hücre içinde anormal düzeyde birikir (Tablo 1). Bu anormal birikim sonucu büyüme plağı mimarisi bozulurken, ikincil inflamatuvar reaksiyonlar nedeniyle, ilerleyici hücresel işlev bozuklukları ortaya çıkmaktadır.^[2]

MPS'li hastalarda doğumda herhangi bir klinik bulgu gözlenmezken, ilk kognitif ve somatik bulgular emekleme döneminin sonuna doğru ortaya çıkar. GAG'ların anormal hücre içi birikimi birçok organ ve sistemin yapı ve işlevini etkiler (Tablo 2). Sonuç olarak, eksik enzimin tipine bağlı olarak, heparan sülfat, dermatan sülfat ve

keratan sülfat gibi maddeler kondrositlerde, eklem kıkırdığının ekstrasellüler matriksinde, sinoviyumda ve bağlarda birikerek 'dizostosis multipleks' olarak olarak adlandırılan kas-iskelet sistemi bulgularını ortaya çıkarır.

PATOFİZYOLOJİ

MPS'li hastalarda lizozomal GAG birikimi, hücresel düzeyde büyüme plaklarının mimarisini bozar. GAG birikintilerinin 'toll-like receptor 4' aracılığıyla oluşturduğu inflamatuvar yanıt, ilerleyici hücre ve organ disfonksiyonuna neden olur.^[3] Biyopsi spesimenlerinde yapılan histolojik değerlendirmelerde, büyüme plaklarının normalden daha geniş olduğu, proliferatif ve hipertrofik zonların organizasyonlarının bozuk olduğu görülmüştür. Ayrıca, kondral mineralizasyonun meydana geldiği longitudinal septaların sayısının azalması sonucu, metafizlerde düzensizlik meydana gelir.

- İletişim adresi: Dr. Muharrem Yazıcı, Hacettepe Üniversitesi Tıp Fakültesi, Ortopedi ve Travmatoloji Anabilim Dalı, Sıhhiye, Ankara
Tel: 0312 - 305 12 09 e-posta: mimyazici@gmail.com
- Geliş tarihi: 8 Ağustos 2016 Kabul tarihi: 8 Ağustos 2016

Tablo 1. Mukopolisakkaridoz sınıflandırması

MPS	İsim	Biriken GAG	Enzim	Kalıtım
I	Hurler	Heparan S + Dermatan S	Alfa iduronidaz	OR
II	Hunter	Heparan S + Dermatan S	İduronat sulfataz	XLR
III	Sanfilippo Tip A Tip B Tip C Tip D	Heparan S	Heparan sulfataz N asetilglukozaminidaz AG asetiltransferaz Asetilglukozamin 6-sulfataz	OR
IV	Morquio Tip A Tip B	Keratan S Kondroitin S	Galaktoz 6 sulfataz Beta galaktozidaz	OR
V	Scheie	İlk başlarda Tip V olarak sınıflandırılmış ancak daha sonra Tip I spektrumuna dahil kabul edilmiştir		
VI	Maroteaus-Lamy	Dermatan S	Arilsulfataz B	OR
VII	Sly	Heparan S + Dermatan S	Beta glukuronidaz	OR

OR, Otozomal resesif; XLR, X-linked resesif.

Tablo 2. Mukopolisakkaridozlardaki organ tutulumları

Santral sinir sistemi	Hidrosefali Servikal miyelopati
Kardiyovasküler sistem	Anjina Kalp kapakçık disfonksiyonu Hipertansiyon Konjestif kalp yetmezliği
Pulmoner sistem	Uyku apnesi Havayolu obstruksiyonu Kor pulmonale
Oftalmolojik ve işitsel	Glokom Retinal dejenerasyon Kronik papillödem Kornea tutulumu Sağırılık
Abdominal	İnguinal herni Hepatosplenomegali
Kas-iskelet sistemi	Kısa boy Eklem kontraktürleri/hipermobilitesi Tuzak nöropatiler Tetik parmak Kısa ve kalın falankslar Femur başı displazisi, koks valga Genu valgum Odontoid hipoplazisi Platispondili Vertebrada anterior kamalaşma Torakolomber kifoz Kürek şeklinde kaburgalar Kısa ve kalınlaşmış klavikula

TANI VE SİSTEMİK TEDAVİ

MPS şüphesi olan ve genetik tanısı henüz konmamış olgularda kemik *survey* istenmelidir. Röntgen görün-tülemesinde; kalça displazisi, klavikula ve kaburgalar-da genişleme, radiusta Madelung deformitesi benzeri değişiklikler, kısa ulna, kafatasında genişleme, genu valgum, torakolomber gibbus deformitesi gibi iskelet bulguları gözlenir. MPS taramasında idrar GAG anali-zi yaygın şekilde kullanılmaktadır. Tarama testlerinde, MPS şüphesi bulunan olgularda beyaz küre ve fibrob-lastlarda enzim aktivitesi düzeyi saptanarak tanı kesin-leştirilir. Taşıyıcılar ise mutasyon analizi veya azalmış enzim aktivitesinin gösterilmesi ile saptanabilir.^[4]

Kemik iliği transplantasyonu ve enzim replasman te-davisindeki gelişmeler sonucu, MPS'li hastaların bek-lenen yaşam süreleri ve hayat kaliteleri anlamlı şekil-de artmıştır.^[5,6] Ancak, sistemik tedavilerin kas iskelet sistemi bulguları üzerinde iyileştirici bir etkisi gösteri-lememiştir. Bu nedenle, MPS'li hastalarda ortopedik tedavi, hastaların fonksiyonel kapasitelerini ve hayat kalitelerini iyileştirebilmek adına, hala çok önemli bir yer tutmaktadır.

MPS'DE OMURGA SORUNLARI

MPS'deki omurga tutulumu oksipitoservikal instabi-lite, servikal stenoz, akut torakolomber kifoz ve skol-yoz şeklinde meydana gelir.

Servikal Stenoz

Servikal spinal kord kompresyonu, MPS'li hastalarda ani ölümün en sık nedenidir.^[7] Özellikle oksipitoservikal



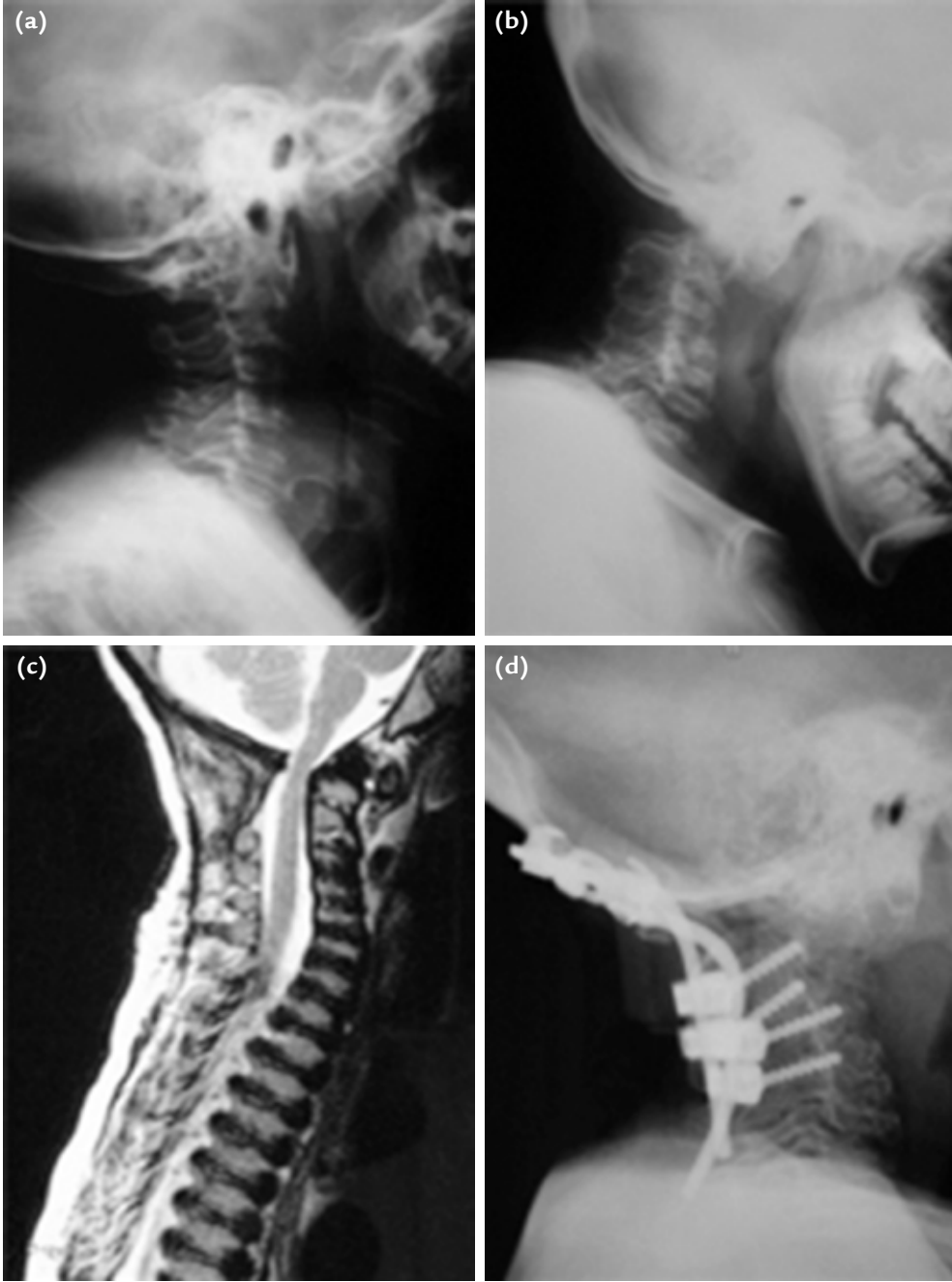

Şekil 1. a–d. MPS’li hastalarında atlantoaksiyel instabilitenin varlığı fleksiyon (a) ve ekstansiyon (b) grafileri ile ortaya konur. MR incelemesi oksipitoservikal bileşkedeki stenozu göstermektedir (c). Tedavide dekompresyon ile birlikte oksipitoservikal füzyon önerilir (d).

bileşkede, odontoid proses etrafında glukozaminoglikan birikimi, dural kalınlaşma ve C1 vertebra hipoplazisi gibi etkenlerle, ilerleyici stenoz meydana gelir. Bu durum, özellikle Morquio sendromunda (MPS Tip IV), atlantoaksiyel instabilitenin eşlik etmesi nedeniyle daha da şiddetli bir hal alır.^[8] Bu hasta grubunda cerrahi endikasyonların sınırları net değildir. Sarsak yürüme, üst

ve alt ekstremitelerde kuvvetsizlik, dizestezi ve üriner retansiyon ciddi miyelopati bulgularıdır.^[9,10] Klinik bulguların yanında, radyolojik incelemelerde 8 mm’den fazla instabilite, kord için gerekli alanın 14 mm’den az olması ve manyetik rezonans (MR) görüntülemesinde kord sinyali değişikliklerinin bulunması ciddi kord basısı tehdidi oluşturduğundan, cerrahi tedavi endikedir (Şekil 1).^[11]

MPS'li hastalarda servikal omurga tutulumu en sık oksipitoservikal bileşkede izole stenoz şeklinde olduğundan, stabilizasyonsuz tek başına dekompresyon yeterli olmaktadır. Burada atlanmaması gereken husus, özellikle MPS Tip IV'te görülen atlantoaksiyel instabilite. Bu durumda, iyatrojenik instabiliteden kaçınmak için dekompresyona ilave olarak oksiputtan C2'ye uzanan füzyon ve gerekli durumlarda halo vest uygulaması önerilmektedir.^[12]

MPS'de spinal stenozun diğer bir şekli dural kalınlaşmadır. Bu varyasyon en sık MPS Tip I ve VI'da gözlenir. Tedavi seçenekleri; çok seviyeli dekompresyon, lamioplasti ve durotomidir.^[9]

Torakolomber Kifoz

Torakolomber kifoz MPS'nin erken gelişen bir bulgusu olup, özellikle MPS Tip I, II ve VI'da görülür. Patofizyolojisinde, kas hipotonisi, anterior disk prolapsı; vertebral uç plaklarının anormal ossifikasyon ve büyümesi, gibi etkenler rol oynar.^[13] Gibbus deformitesi olarak da adlandırılan akut kifotik deformite, genellikle L1-2 vertebralarda lokalizedir.^[10] Apikal vertebra anterioru kamalaşır ve vertebra posteriora yer değiştirir. Gibbus deformitesine skolyoz da eşlik edebilir.^[10] Lateral grafide apikal vertebradaki anterior 'gagalaşma' MPS açısından patognomoniktir.^[14] Apikal vertebranın bir üst ve bir altındaki disk mesafeleri korunur. Ayrıca, radyolojik çalışmalarda apikal vertebrada ve komşu disk segmentlerinde hipermobilité bulunduğu gösterilmiştir.^[15] Bu hipermobilitenin, GAG birikimine bağlı olarak, bağların mekanik özelliklerini yitirmesiyle oluştuğu düşünülmektedir. Yürüme çağından itibaren, yük taşıyıcı kuvvetler, apekteki hipoplastik vertebrada retrolistezisi arttırırken gövdenin anteriora yer değiştirmesine neden olur. Gövde dengesini düzenlemek için torasik lordoz ve pelvik retroversiyon gibi kompensatuvar mekanizmalar da devreye girer.

Gibbus deformitesinin şiddeti çeşitlilik gösterirken, enzim replasman tedavisinin deformite üzerinde olumlu bir etkisi olmadığı gösterilmiştir.^[5] Özellikle MPS Tip I hastalarında 45°'den daha büyük deformitelerin ilerleyici olduğu bilinmektedir. Yetmiş derecenin üzerine çıkan ve miyelopatinin eşlik ettiği eğriliklerde cerrahi tedavi kesin olarak endikedir.^[1,10] MPS'li hastalarda gibbus deformitesine neden olan instabil ve hipermobil deformite apeksi ciddi bir kord basısı riski taşımakla birlikte, bu durumun gerçek insidansı bilinmemektedir.^[16]

MPS kifozunda cerrahi tedavi yöntemi konusunda bir konsensüs bulunmamaktadır. Literatürde, küçük hasta gruplarına sahip az sayıda geriye dönük çalışma mevcuttur. Dalvie ve ark., yedi hastalık serilerinde anterior

enstrümantasyon ve füzyonla başarılı sonuçlar bildirmiştir.^[17] Yakın tarihli çalışmalarda, kombine anterior ve posterior füzyonun daha popüler olduğu görülmektedir. Garrido ve ark., dört hastada kombine tekniğin listetik vertebranın redüksiyonunda ve stabilizasyonda etkin olduğunu vurgulamışlardır.^[18] Başka bir çalışmada ise Abelin-Genevies ve ark., 13 hastalık serilerinde 360° füzyonun etkinliğini vurgularken, sadece posterior yaklaşımla cerrahi uyguladıkları hastalarda yüksek başarısızlık riski olduğunu belirtmişlerdir.^[19] Ancak, bu hastalar daha yakından incelendiğinde, posterior yaklaşımla tedavi edilen hastalarda uygulanan yöntemde kısa segment *hook* enstrümantasyonunun tercih edildiği görülmektedir. Literatürde, MPS kifoz cerrahisinde posterior yaklaşımla modern pedikül vidası sistemleri kullanımının sonuçlarını bildiren bir çalışma bulunmamaktadır. Bu konuda, kendi altı hastalık deneyimimizde, ortalama 52 aylık takip sonucunda apikal vertebranın proksimal ve distalinde en az ikişer seviyede olmak üzere posterior kolon osteotomisi ile birlikte posterior enstrümanle füzyonun etkin ve güvenli olduğunu görülmüştür (Şekil 2).^[20]

MPS kifozlarının cerrahi tedavisinde en büyük problemlerden biri, komşu segmentlerde gelişen sekonder deformitelerdir (Şekil 3). İskelet displazisi bulunan hastalarda, posterior enstrümantasyon ve füzyon tedavisinden sonra yüksek oranda proksimal bileşkede kifoz görüldüğü bilinmektedir.^[21] MPS kifozlu hasta serilerinde de, cerrahi yaklaşımdan bağımsız olarak komşu segment problemleri bildirilmiştir.^[18,22]

MPS'li hastaların cerrahi tedavisi ile ilgili bir diğer problem ise, bu hastalarda anestezi ile ilişkili komplikasyon riskinin yüksekliğidir. Belani ve ark., 30 MPS'li hastaya uygulanan 141 cerrahi girişimde, hastaların yarısında ciddi havayolu obstrüksiyonu, %21'inde trakeomalazi, %14'ünde trakeal stenoz rapor etmişlerdir.^[23] Ayrıca, birçok hastada odontoid hipoplazisinin bulunması nedeniyle, entübasyonda zorluklar yaşandığı bildirilmiştir. Başka bir çalışmada ise Walker ve ark., MPS'li hastaların anesteziinde ani kardiyak arrest, inme ve pulmoner ödem gibi ciddi komplikasyonlar rapor etmişlerdir.^[24] Bu nedenle, bu hastaların cerrahi öncesi dönemde kardiyo-loji, göğüs hastalıkları ve kulak-burun-boğaz bölümleri tarafından değerlendirilmesi önerilmektedir.

SONUÇ

Kemik iliği transplantasyonu ve enzim replasman tedavisi ile, MPS hastalarının beklenen yaşam süresi uzamış, yaşam kalitesi anlamlı derecede artmıştır. Ancak, bu sistemik iyileşmeler, kas-iskelet sistemi sorunlarında dikkati çeker bir değişikliğe neden olmamaktadır.



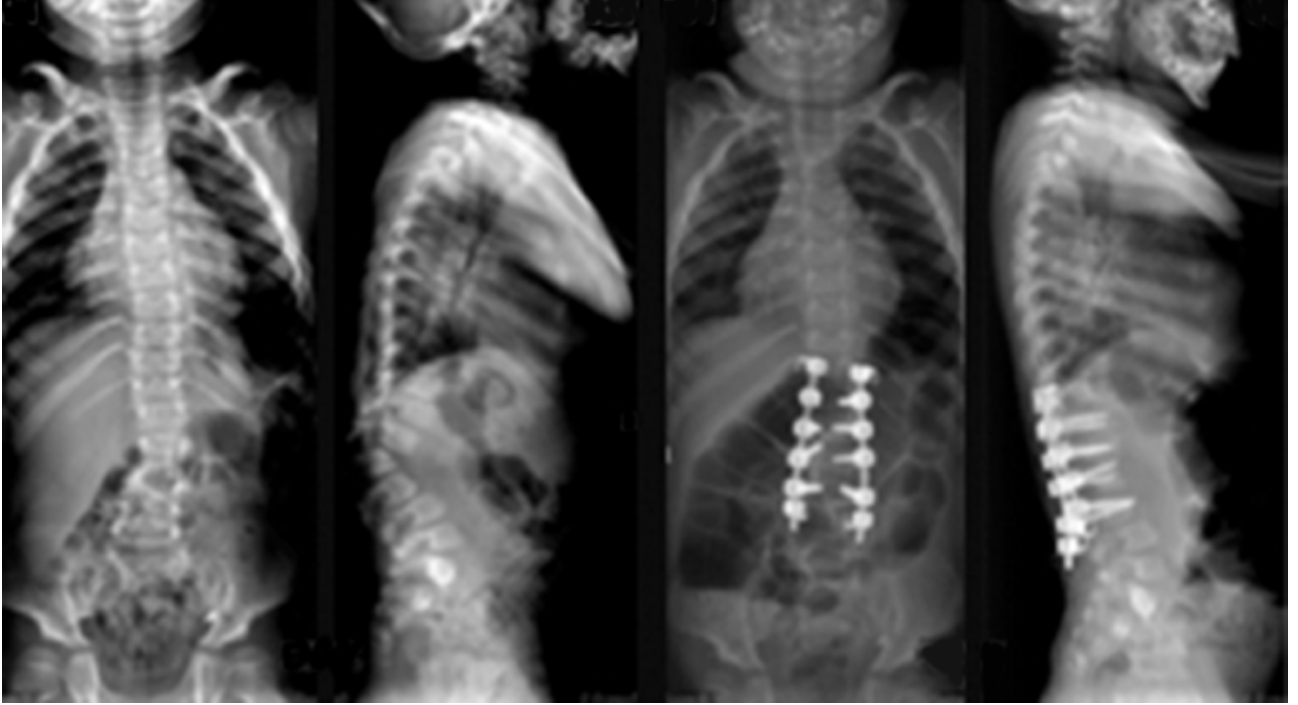

Şekil 2. Beş yaşında erkek, MPS Tip I. Tokrakolomber kifoz nedeniyle posterior enstrümantasyon ve füzyon uygulandı. Beş yıllık takip sonunda başarılı bir klinik ve radyolojik sonuç elde edildi.



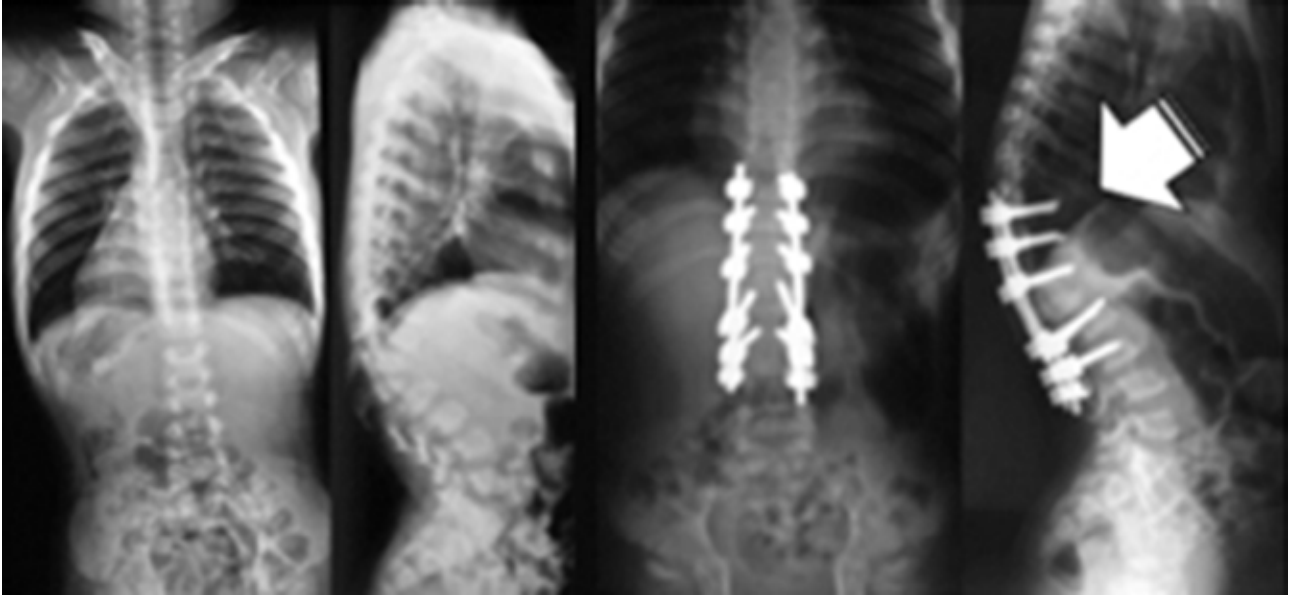

Şekil 3. Yedi yaşında kız hasta, MPS Tip IV. Hastanın cerrahi sonrası dördüncü yılındaki takip grafilerinde prokimal bileşkede kifoz geliştiği görülmektedir.

Hastaların kas-iskelet sistemi bulguları açısından yakın izlemi şarttır. Özellikle kord basısına neden olan oksipitoservikal bölge sorunları ve torakolumbar bileşke kifozu yakından izlenmeli, ilerleme riski bulunan hastalar cerrahi yöntemlerle tedavi edilmelidir. Cerrahi

girişimler kısa dönemde çok başarılı sonuçlar verse de, hastalığın doğası gereği, uzun dönem takipte ilave sorunlarla karşılaşma olasılığı yüksektir. Bu nedenle, cerrahi olarak tedavi edilen MPS hastaları büyüme dönemi sonuna kadar yakından izlenmelidir.

KAYNAKLAR

1. Baehner F, Schmiedeskamp C, Krummenauer F, Miebach E, Bajbouj M, Whybra C, Kohlschütter A, Kampmann C, Beck M. Cumulative incidence rates of the mucopolysaccharidoses in Germany. *J Inherit Metab Dis* 2005;28(6):1011-7.
2. Weisstein JS, Delgado E, Steinbach LS, Hart K, Packman S. Musculoskeletal manifestations of Hurler syndrome: long-term follow-up after bone marrow transplantation. *J Pediatr Orthop* 2004;24(1):97-101.
3. Simonaro CM, Ge Y, Eliyahu E, He X, Jepsen KJ, Schuchman EH. Involvement of the Toll-like receptor 4 pathway and use of TNF-alpha antagonists for treatment of the mucopolysaccharidoses. *Proc Natl Acad Sci U S A* 2010;107(1):222-7. [Crossref](#)
4. Wang RY, Bodamer OA, Watson MS, Wilcox WR; ACMG Work Group on Diagnostic Confirmation of Lysosomal Storage Diseases. Lysosomal storage diseases: diagnostic confirmation and management of presymptomatic individuals. *Genet Med* 2011;13(5):457-84. [Crossref](#)
5. Field RE, Bucannon JAF, Copplemans MG, Aichroth PM. Bone-marrow transplantation in Hurler's syndrome. Effect on skeletal development. *J Bone and Joint Surg Br* 1994;76:975-81.
6. Wraith JE. The first 5 years of clinical experience with laronidase enzyme replacement therapy for mucopolysaccharidosis I. *Expert Opin Pharmacother* 2005;6(3):489-506.
7. Thomas SL, Childress MH, Quinton B. Hypoplasia of the odontoid with atlanto-axial subluxation in Hurler's syndrome. *Pediatr Radiol* 1985;15(5):353-4.
8. White KK, Steinman S, Mubarak SJ. Cervical stenosis and spastic quadriplegia in Morquio disease (MPS IV). A case report with twenty-six-year follow-up. *J Bone Joint Surg Am* 2009;91(2):438-42. [Crossref](#)
9. Mut M, Cila A, Varli K, Akalan N. Multilevel myelopathy in Maroteaux-Lamy syndrome and review of the literature. *Clin Neurol Neurosurg* 2005;107(3):230-5.
10. Tandon V, Williamson JB, Cowie RA, Wraith JE. Spinal problems in mucopolysaccharidosis I (Hurler syndrome). *J Bone Joint Surg Br* 1996;78(6):938-44.
11. Stevens JM, Kendall BE, Crockard HA, Ransford A. The odontoid process in Morquio-Brailsford's disease. The effects of occipitocervical fusion. *J Bone Joint Surg Br* 1991;73(5):851-8.
12. Dede O, Thacker MM, Rogers KJ, Oto M, Belthur MV, Baratela W, Mackenzie WG. Upper cervical fusion in children with Morquio syndrome: intermediate to long-term results. *J Bone Joint Surg Am* 2013;95(13):1228-34. [Crossref](#)
13. Swischuk LE. The beaked, notched, or hooked vertebra: its significance in infants and young children. *Radiology* 1970;95(3):661-4.
14. Mundada V, D'Souza N. Lumbar gibbus: early presentation of dysostosis multiplex. *Arch Dis Child* 2009;94(12):930-1. [Crossref](#)
15. Dalvie S, Skinner J, Vellodi A, Noorden HH. Mobile thoracolumbar gibbus in Morquio type A: the cause of paraparesis and its management. *J Pediatr Orthop B* 2001;10(4):328-30.
16. Ebara S, Kinoshita T, Yuzawa Y, Takahashi J, Nakamura I, Hirabayashi H, Uozumi R, Kimura M, Takaoka K. A case of mucopolysaccharidosis IV with lower leg paresis due to thoraco-lumbar kyphoscoliosis. *J Clin Neurosci* 2003;10(3):358-61.
17. Dalvie SS, Noorden MH, Vellodi A. Anterior instrumented fusion for thoracolumbar kyphosis in mucopolysaccharidosis. *Spine (Phila Pa 1976)* 2001;26(23):E539-41.
18. Abelin Genevois K, Garin C, Solla F, Guffon N, Kohler R. Surgical management of thoracolumbar kyphosis in mucopolysaccharidosis type 1 in a reference center. *J Inherit Metab Dis* 2014;37(1):69-78. [Crossref](#)
19. Garrido E, Tomé-Bermejo F, Adams CI. Combined spinal arthrodesis with instrumentation for the management of progressive thoracolumbar kyphosis in children with mucopolysaccharidosis. *Eur Spine J* 2014;23(12):2751-7. [Crossref](#)
20. Bekmez S, Demirkiran G, Olgun D, Dede O, Yazici M. Posterior-only Instrumented Fusion for Treatment of Progressive Thoracolumbar Kyphosis in Mucopolysaccharidosis. <https://www.growingspine.org/UserFiles/file/Poster34.pptx>
21. Karatas AF, Dede O, Rogers K, Ditro CP, Holmes L, Bober M, Shah SA, Mackenzie WG. Growth-sparing spinal instrumentation in skeletal dysplasia. *Spine (Phila Pa 1976)* 2013;38(24):E1517-26. [Crossref](#)
22. Yasin MN, Sacho R, Oxborrow NJ, Wraith JE, Williamson JB, Siddique I. Thoracolumbar kyphosis in treated mucopolysaccharidosis I (Hurler syndrome). *Spine (Phila Pa 1976)* 2014;39(5):381-7. [Crossref](#)
23. Belani KG, Krivit W, Carpenter BL, Braunlin E, Buckley JJ, Liao JC, Floyd T, Leonard AS, Summers CG, Levine S, et al. Children with mucopolysaccharidosis: Perioperative care, morbidity, mortality, and new findings. *J Pediatr Surg* 1993;28(3):403-10.
24. Walker RW, Dearlove OR. Anaesthesia for children with mucopolysaccharidoses. *Anaesth Intensive Care* 1997;25(2):197-8.